

성 명 : _____ 성별/나이 : _____ 검진일자 : _____ 등록번호 : _____



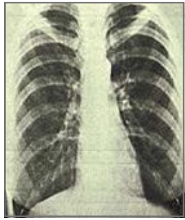

정상인의 폐



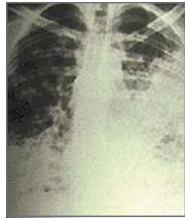

비정상인의 폐

폐

폐는 스펀지 같으며 분홍갈색 조직으로 이루어진 한 쌍의 원추모양을 한 기관으로 호흡계 일부이며 가슴 대부분을 차지하고 있고 심장, 기도, 식도와 많은 임파선이 있는 종격동을 중심으로 좌·우 두 개로 나누어져 있습니다. 우측 폐는 세 개의 폐엽으로 좌측 폐는 두 개의 폐엽으로 이루어져 있으며 우리가 숨을 쉴 때 공기는 입과 코를 통해 목구멍, 후두, 기도, 주기관을 차례대로 지납니다.

흉부 X-선 검사

복부방사선(KUB) 검사

척추촬영

폐기능 검사

검 사 항 목	검 사 결 과	전 회 결 과	임 상 참 고 치	임 상 적 의 의